

Srednja škola Pregrada, Pregrada

ZADAĆE MEDICINSKE SESTRE U SPREČAVANJU POSLIJEOPERACIJSKIH KOMPLIKACIJA

Obrana Završnog rada
iz Zdravstvene njege, lipanj 202x.

Izradio/la: Marija Mediko, 5.d

POSLIJEOPERACIJSKE KOMPLIKACIJE



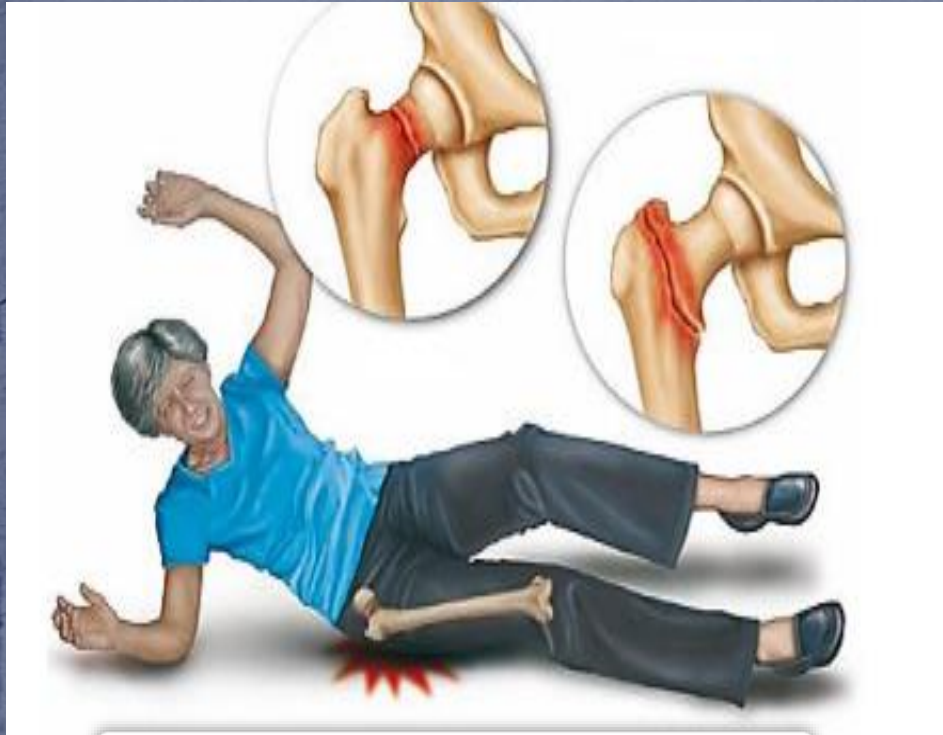

Tipični prijelom kuka

- Dekubitus
- Poslijeoperacijski parotitis
- Poslijeoperacijski šok
- Tromboza
- Respiratorne komplikacije

SPREČAVANJE DEKUBITUSA



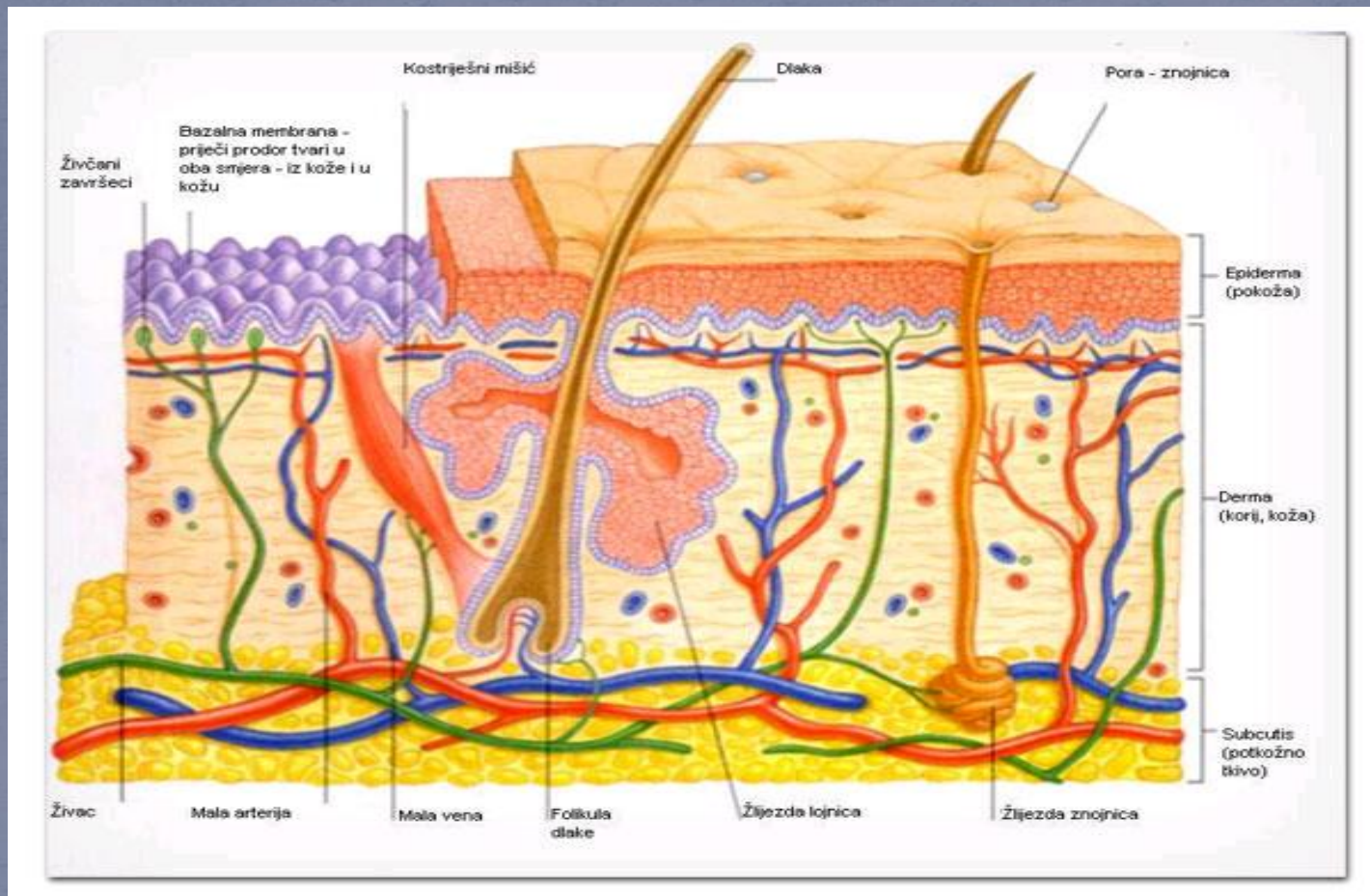

Dijelovi kože

SPREČAVANJE POSLIJEOPERACIJSKOG PAROTITISA



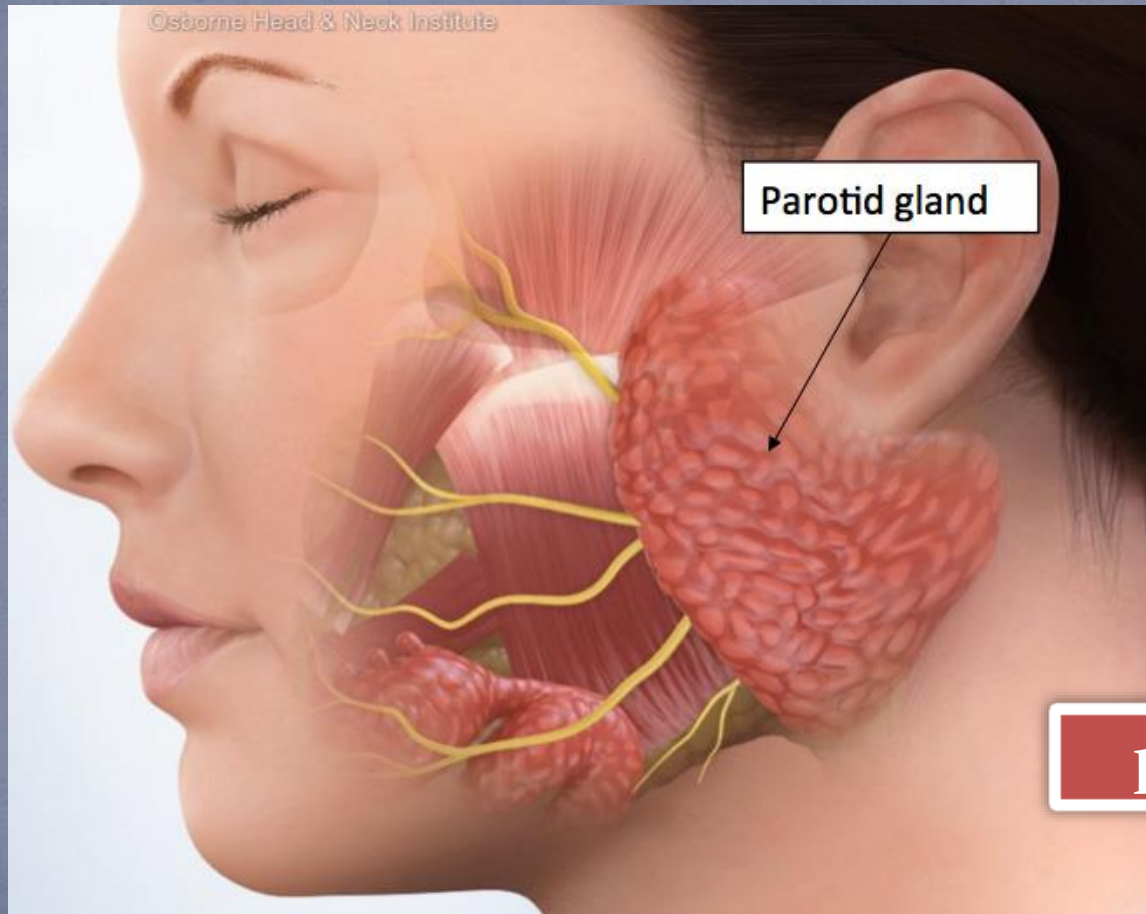

parotitis

TROMBOZA



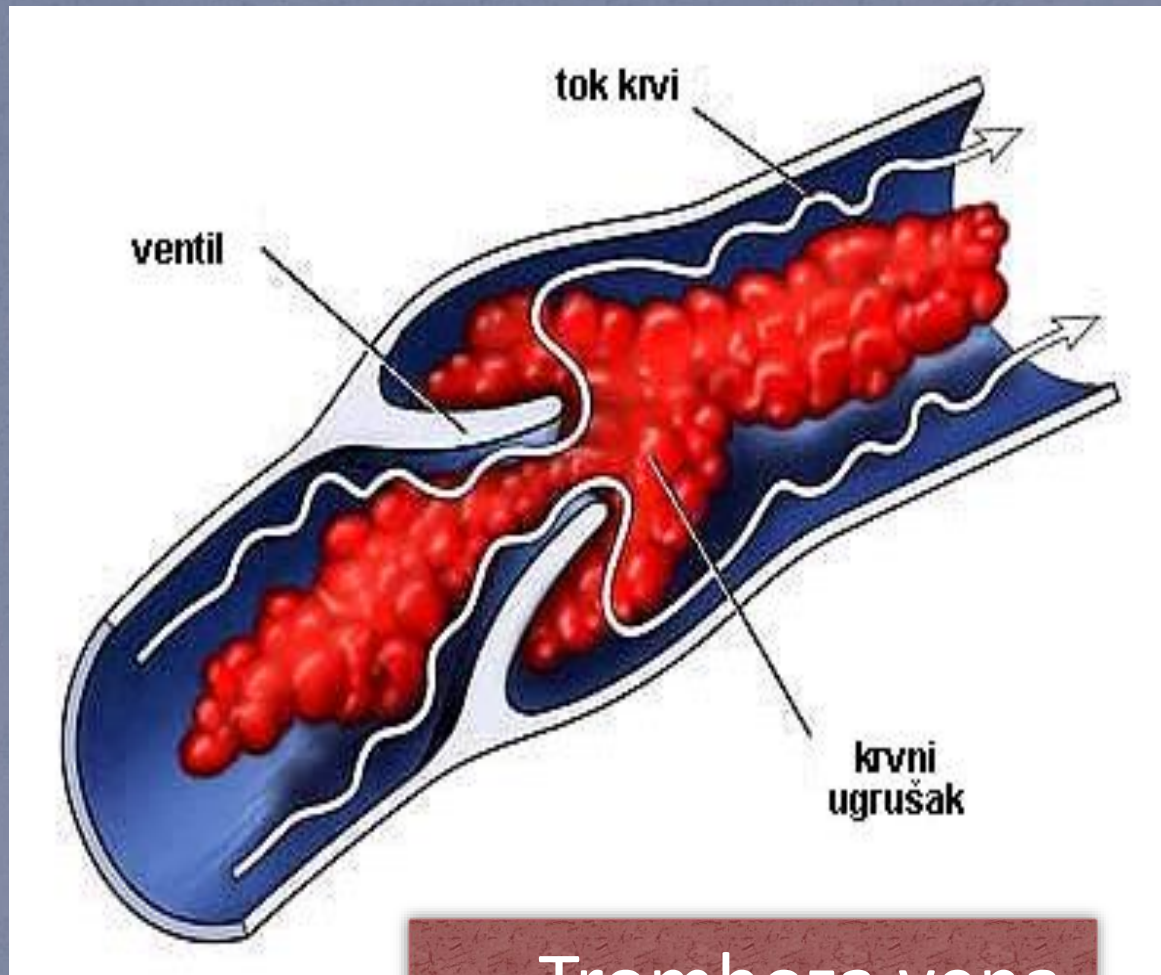

Tromboza vena

RESPIRATORNE KOMPLIKACIJE



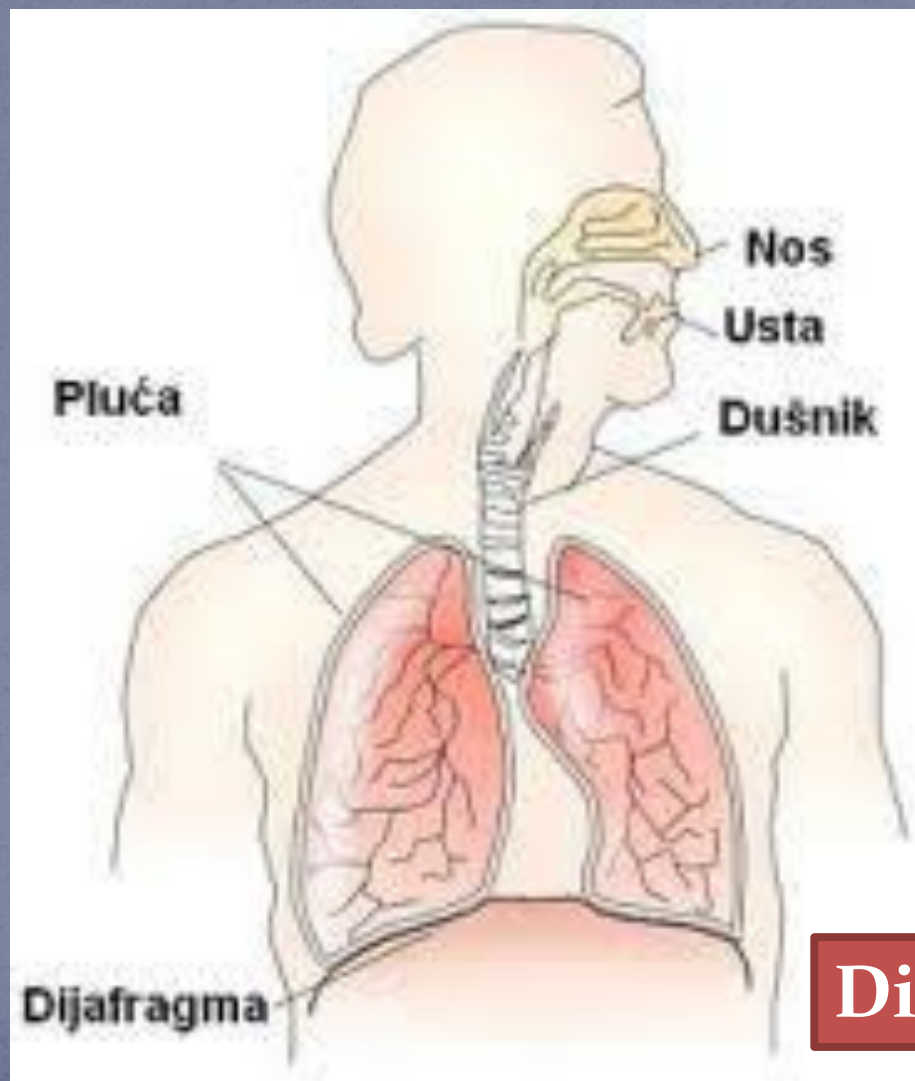

Dišni sustav

OBRADA SLUČAJA

- Gospođa stara 82 god, poprilično mršava, operacija kuka
- Pretrage krvi i urina, EEG, RTG, CT
- Mjerenje vitalnih funkcija, GUK-a i izlučina

Sudjelovanje u medicinsko – tehničkim zahvatima:

- uzimanje uzorka za laboratorijske pretrage
- davanje kisika preko nosne kanile
- zbrinjavanje bolesnika s drenažom
- previjanje kirurške rane

Oporavak nakon operacije kuka



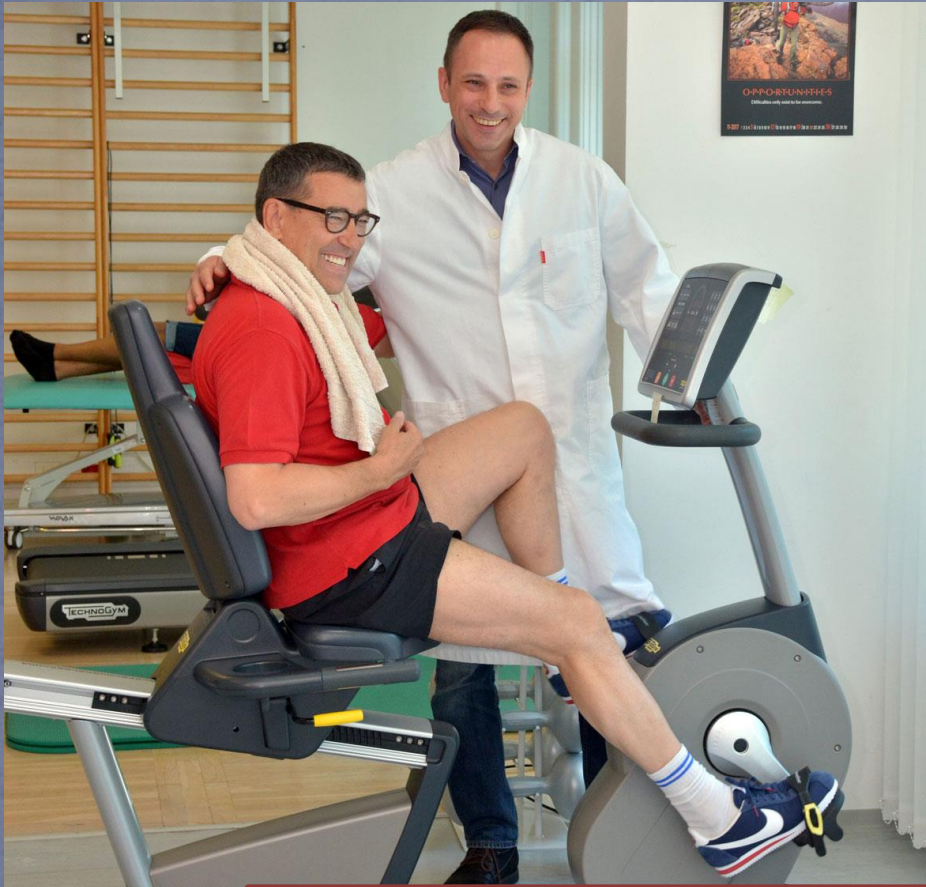

Rehabilitacija

- korištenje štaka
- osobna higijena otežana
- rehabilitacija
- načini sjedenja

Izvori:

- Mediko, Marija: Zadaće medicinske sestre u sprečavanju poslijeoperacijskih komplikacija: završni rad, SŠ Pregrada, 202x.
- Slike: google.com (dostupno: travanj 202x.)
- <https://www.kbsd.hr/sites/default/files/CasopisMojGlas>
- <https://www.krenizdravo.rtl.hr/zdravlje/operacija-kuka>
- <https://hr.wikipedia.org/wiki/> (dostupno: svibanj 202x.)